

# Fallstudie

## PELNAC™ - Artificial Dermis

**GUNZE**



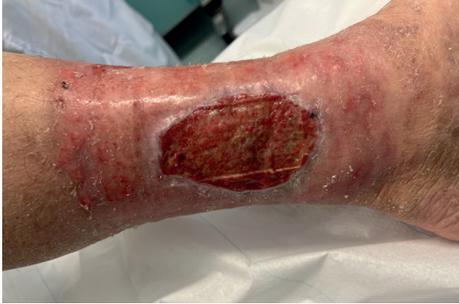

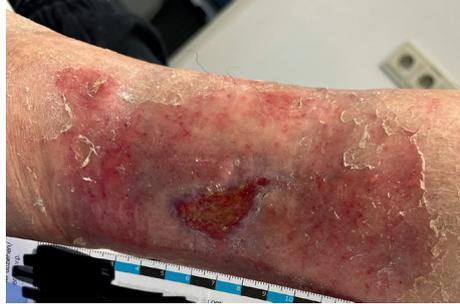

### Vorgeschichte:

Sanierung der pAVK,  
Kompressionstherapie, phasengerechte  
Wundtherapie seit 2 Jahren.  
Keine wesentliche Besserung.

Diagnose: Ulcus crurum mixtum links

08.08.2023 - vor der Applikation von PELNAC™



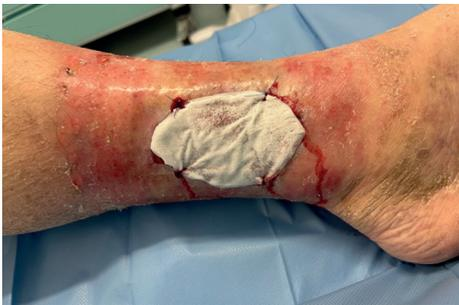

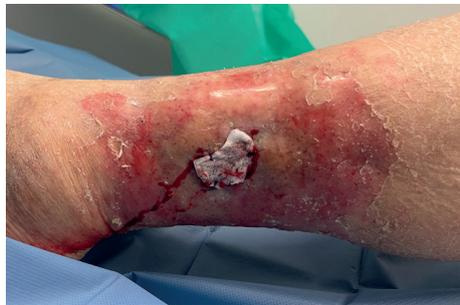

08.08.2023 - nach der Applikation von PELNAC™



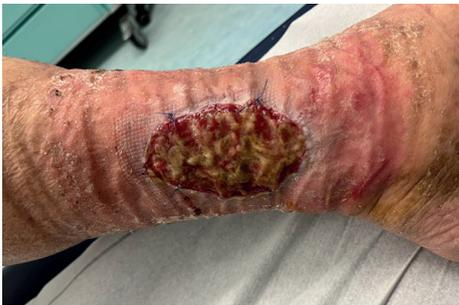

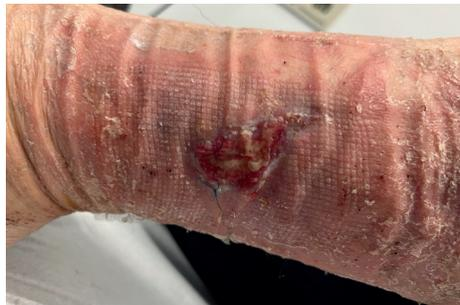

14.08.2023 -



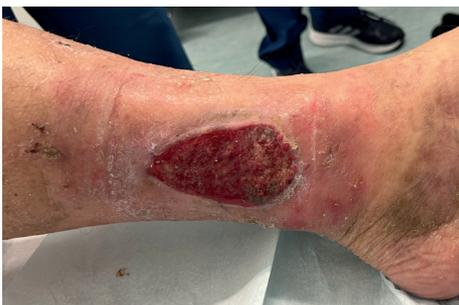

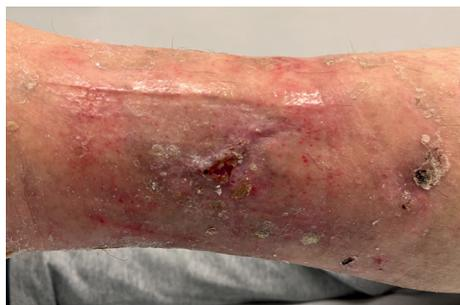

18.09.2023 -

Mit freundlicher Genehmigung von Dr. med. Justin Gabriel Schlager - München Klinik gGmbH

# Fallstudie

## PELNAC™ - Artificial Dermis

GUNZE



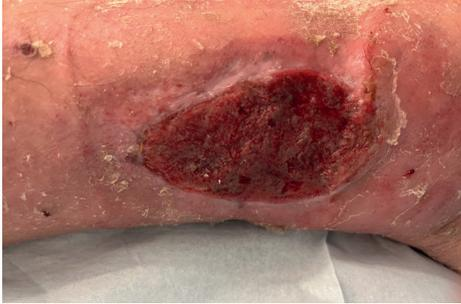

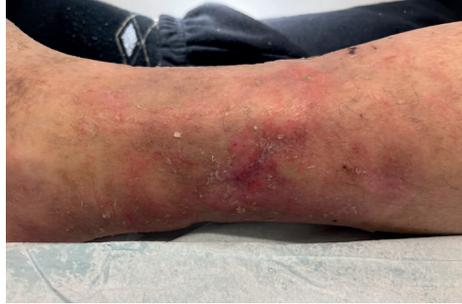

09.10.2023 -

Mit freundlicher Genehmigung von Dr. med. Justin Gabriel Schlager - München Klinik gGmbH